# АРХИВ ПАТОЛОГИИ ARHIV PATOLOGII



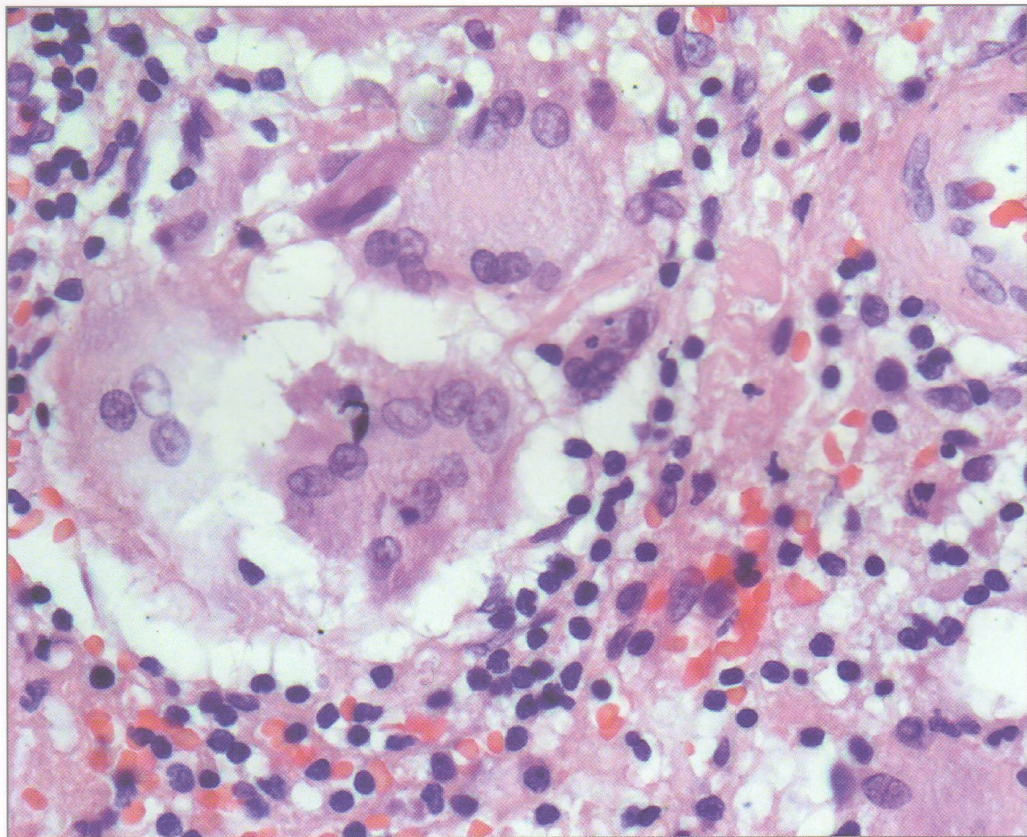

**4**

2022 Том 84

Основан в 1935 г.

**ОРИГИНАЛЬНЫЕ ИССЛЕДОВАНИЯ**

- Данилова Н.В., Сотникова Т.Н., Калинин Д.В., Олейникова Н.А., Чайка А.В., Хомяков В.М., Касоткин В.В., Вычужанин Д.В., Андреева Ю.Ю., Мальков П.Г.*  
Экспрессия PD-L1 в EBV-ассоциированном раке желудка ..... 5
- Ахриева Х.М., Коган Е.А., Тертычный А.С., Зайратьянц О.В., Селиванова Л.С.*  
Иммуногистохимические признаки IgG4-связанного заболевания у пациентов с воспалительными заболеваниями кишечника ..... 13
- Магнаева А.С., Гулевская Т.С., Ануфриев П.Л., Баранич Т.И., Сухоруков В.С.*  
Морфологическая характеристика нервной ткани головного мозга при старении ..... 20
- Тумасян Е.А., Бирюков А.Е., Грачева Н.А., Гашимова А.И., Исмаилова П.Д., Соломатина А.А., Михалева Л.М.*  
Рецептивный статус эндометрия при доброкачественных опухолях яичников до и после органосохраняющих операций ..... 29
- Магруппов Б.А., Шарипова В.Х., Убайдуллаева В.У., Вerveкина Т.А., Алимов А.Х., Рашидов Д.З., Каримов А.А., Кочетов В.Е.*  
Сопоставление заключительного клинического и патолого-анатомического диагнозов при сепсисе ..... 38

**В ПОМОЩЬ ПРАКТИЧЕСКОМУ ВРАЧУ**

- Раденска-Лоповок С.Г., Тертычный А.С., Тимакова А.А., Османов Ю.И.*  
IgG4-связанная офтальмопатия ..... 45
- Рыбакова М.Г., Мыльникова А.А., Власова М.Т.*  
IgG4-связанное заболевание молочной железы ..... 51
- Сидорин В.С., Забродская Ю.М., Ситовская Д.А., Потемкина Е.Г., Панаськов А.В., Ляпакова М.О., Соколова Т.В.*  
Изолированный саркоидоз головного мозга ..... 56

**ОБЗОРЫ ЛИТЕРАТУРЫ**

- Гаппов С.В., Хоржевский В.А., Кириченко А.К., Алымова Е.В., Вершинин И.В., Левкович Л.Г.*  
Редкая опухоль почки — тиреоидоподобная фолликулярная карцинома ..... 62

**ИСТОРИЯ МЕДИЦИНЫ**

- Непомящая Е.М., Волошин В.В.*  
Ш.И.Криницкий — выдающийся представитель ростовской школы патологоанатомов ..... 71
- Магруппов Б.А.*  
История кафедры патологической анатомии и судебной медицины Центра развития профессиональной квалификации медицинских работников Республики Узбекистан ..... 74

**ЮБИЛЕЙ**

- К юбилею профессора Алексея Александровича Григоренко ..... 78



**ORIGINAL INVESTIGATIONS**

- Danilova N.V., Sotnikova T.N., Kalinin D.V., Oleynikova N.A., Chayka A.V., Khomyakov V.M., Kakotkin V.V., Vychuzhanin D.V., Andreeva Yu.Yu., Malkov P.G.*  
PD-L1 expression in EBV-associated gastric carcinomas ..... 5
- Akhrieva Kh.M., Kogan E.A., Tertychnyy A.S., Zayratyants O.V., Selivanova L.S.*  
Immunohistochemical signs of IgG4-related disease in patients with inflammatory bowel diseases ..... 13
- Magnaeva A.S., Gulevskaya T.S., Anufriev P.L., Baranich T.I., Sukhorukov V.S.*  
Morphological characteristics of the brain nervous tissue during aging ..... 20
- Tumasyan E.A., Biryukov A.E., Gracheva N.A., Gashimova A.I., Ismailova P.D., Solomatina A.A., Mikhaleva L.M.*  
Receptive status of the endometrium in patients with benign ovarian tumors before and after organ-preserving operations ..... 29
- Magrupov B.A., Sharipova V.Kh., Ubaydullaeva V.U., Vervekina T.A., Alimov A.Kh., Rashidov D.Z., Karimov A.A., Kochetov V.E.*  
Comparison of the final clinical and autopsy detected diagnoses in sepsis ..... 38

**GUIDELINES FOR THE PRACTITIONER**

- Radenska-Lopovok S.G., Tertychnyy A.S., Timakova A.A., Osmanov Yu.I.*  
IgG4-related ophthalmopathy ..... 45
- Rybakova M.G., Mylnikova A.A., Vlasova M.T.*  
IgG4-related disease of the breast ..... 51
- Sidorin V.S., Zabrodskaya Yu.M., Sitovskaya D.A., Potemkina E.G., Panaskov A.V., Lyapakova M.O., Sokolova T.V.*  
Isolated sarcoidosis of the brain ..... 56

**REVIEWS OF LITERATURE**

- Gappoev S.V., Khorzhevskii V.A., Kirichenko A.K., Alymova E.V., Vershinin I.V., Levkovich L.G.*  
Rare kidney tumor — thyroid-like follicular carcinoma ..... 62

**HISTORY OF MEDICINE**

- Nepomnyashchaya E.M., Voloshin V.V.*  
Sh.I. Krinitsky — an outstanding member of the Rostov school of pathologists ..... 71
- Magrupov B.A.*  
History of the Department of Pathological Anatomy and Forensic Medicine of the Center for Development of Professional Qualification of Medical Workers of the Republic of Uzbekistan ..... 74

**ANNIVERSARY**

- To the anniversary of Professor Aleksey Aleksandrovich Grigorenko ..... 78